

剧烈腹痛非小事，罕见血管病险夺命

田馨茹



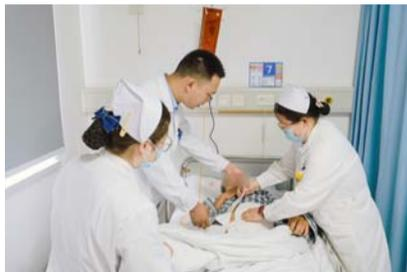

左二:副主任医师黄晨

6月25日凌晨,58岁的袁先生(化名)因肠系膜动脉夹层伴急性闭塞被紧急转诊至我院急诊医学科,通过“快速评估+多科联动+手术绿色通道”诊疗模式,患者成功解除生命危机。

据了解,袁先生入院时腹痛剧烈,检查显示血管撕裂严重,假腔血栓化,真腔完全闭塞,肠管严重缺血,保守治疗难以奏效。介入与血管外科副主任医师黄晨接诊后立即向科主任赵辉教授汇报病

情,商讨手术具体方案。针对患者复杂情况,同时结合会诊普外科专家的意见,科室讨论后,决定为袁先生实施剖腹探查手术,重建闭塞血管。

术中,黄晨仔细解剖患者病变血管,保护好每个分支血管,打开水肿脆弱的夹层撕裂血管,小心翼翼地取出假腔内的血栓,恢复真腔血管形态,随后对远端真腔内膜进行悬吊,防止夹层继续撕裂,并采用患者自身腿部的大隐静脉制成补片,对血管进行修复。经过数小时的紧张操作,患者血管内的血流终于恢复顺畅,成功保住了肠管。黄晨告诉记者:“整个手术过程就像抢修一条被‘塌方’堵住的重要管道,既要清障碍,又要加固管道结构,当血流重新畅通后,肠道自然也保住了。”

术后,患者袁先生恢复良好,复查CT提示血管通畅,谈及这场手术,他仍心有余悸:“多亏医生们的竭力救治,要是再晚来一会儿,我可能命都没了。”据

了解,科室后续为患者制定了详细的恢复方案,包括合理饮食、血管保养以及活动与休息等,全方位指导患者术后康复。

“肠系膜动脉夹层伴急性闭塞属于急危重症,发病率较低,是较为罕见的外周血管疾病。”黄晨介绍道,“其常见症状包括急性剧烈腹痛、恶心呕吐、腹泻或血便等,严重时肠坏死还会引发感染性休克。由于早期症状与阑尾炎、胰腺炎等常见病相似,极易被忽视,因此一旦出现剧烈腹痛且伴随呕吐、血便、休克迹象,须立即就医。”

专家门诊

◆黄晨

西院区:周二上午、周六上午



东院区运行一周年短文集

潘有义

一、《温馨的微笑》

明亮的大厅堂
迎着四面八方
因疾患而至的
一张张忧愁、期盼的面庞
无论你来自何方
在这里坚守的人们
都会给你一个温馨的微笑
化解你心中的惆怅
因为微笑里有你需要的
信心、信念、信任和勇气……
因为微笑里

有春风荡漾、姐妹情长、宾至如归……
询问台前探源由,微笑胜春暖心头。
柔语化得愁眉展,医患和谐岁月悠。
——致敬东院区服务台护理同仁们

二、《温暖时刻——小小接驳车》

在地铁站与医院门诊大厅
稍显漫长的路程里
有几辆玲珑小巧、明黄亮眼的
小小电瓶车接驳车
穿梭在明亮、整洁、宽敞的地下通道里
不禁使人倍感温馨
驳车似风动送迎,形态可掬又温馨。
未曾谋得真人面,先遣春风慰君心。

三、《温暖时刻——赞医院老年驿站》

在门诊大厅一楼
有一个温暖的地方
“老年驿站”几个醒目的大字跃然墙壁
在此开辟的空间里
设置了一些坐椅、小桌等
供老年患者小憩
旁边的告示标栏上分列着一些服务事项
如提供扶椅、陪诊,需求电话等
令人暖意融融
医院温情设驿台,扶椅伴陪走诊来。
点滴温措如阳暖,善举仁风映玉怀。
如此人性化的举措
在东院区还有许多……

书画作品展

在东院区试运行一周年之际,离退休人员拿起手中的笔墨,蘸满对医院的深情厚谊,用一幅幅饱含温度的书画作品,为医院的蓬勃发展送上最美好的祝福。



大医精诚 作者:苏志高



生命的太阳 作者:时信安



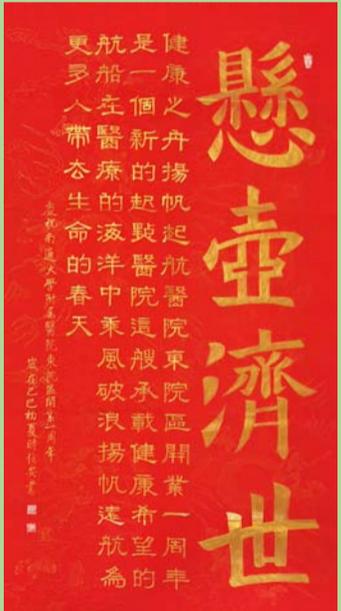

悬壶济世 作者:时信安

竞技场·青年才俊(14)

陆慧健:每天与三千张影像“对话”的年轻医生

陈静



在医学影像科,有一位年轻而敬业的医生,叫陆慧健。他以勤奋好学的态度、扎实的专业能力成为了科室里一颗冉冉升起的新星。医学影像科是医院的重要部门之一,它不仅是诊断疾病的重要工具,更是临床决策的基石。每天,陆慧健都要面对大量的影像资料,通过细致入微的观察和分析,为医生提供准确的诊断依据。

看似单一的工作背后,是不同的“考验”

“一天要看100多人的病例影像,一个腹部增强CT的图像就有3-4千张。”陆慧健描述着医学影像科医生日常,读片、图像后处理、写报告,看似重复单一的工作背后,却是不同患者、不同疾病、不同部位的黑白图像“考验”。

临床医生的第二双“眼睛”

影像技术就像是临床医生的第二双“眼睛”,作为年轻医生,强烈的学习意识伴随着陆慧健的每一天。一位术后肠梗阻的疑难病例让陆慧健印象深刻,由于术后腹部解剖结构可能发生改变,包括肠管粘连、移位及疤痕组织形成等,增加

了诊断的复杂性,同时,肠梗阻的类型、部位和程度的确定也面临困难,这时就需要影像医生在微妙变化间凭借敏锐的观察力和分析能力做出精准判断。

在干中学,在学中干

“每位患者的身体状况、反应和疾病进程都是独一无二的。每当遇到疑难病例,上级医生会带着我们一起反复研究学习,这些都是书本学习难以替代的宝贵财富。”陆慧健说道,学习不仅仅是获取新知识,更重要的是将所学应用于实践,解决实际问题。因此,他总是在工作中寻找学习的机会,每当遇到疑难病例,他都会深入研究,查阅大量资料,与同事讨论,这种将学习与工作紧密结合的态

度,使他的专业水平得到了显著提升。

“除此以外,我们还需要与临床医生保持密切沟通与合作,以便及时了解病人的病史、临床症状等信息,根据病人的具体情况,结合影像表现,提供准确的诊断意见和建议尤为重要。”陆慧健说。

在同事们眼中,陆慧健好学、肯干,宁愿自己加班加点,都不会延误患者取报告的时间。在医学影像科,他是一个普通的医生,但也是众多医学影像科医生们共同的缩影。在未来的日子里,我们相信,陆慧健将继续坚守在医学影像科的岗位上,为更多的患者带来健康和希望。